Algorithme de consultation de la DDH



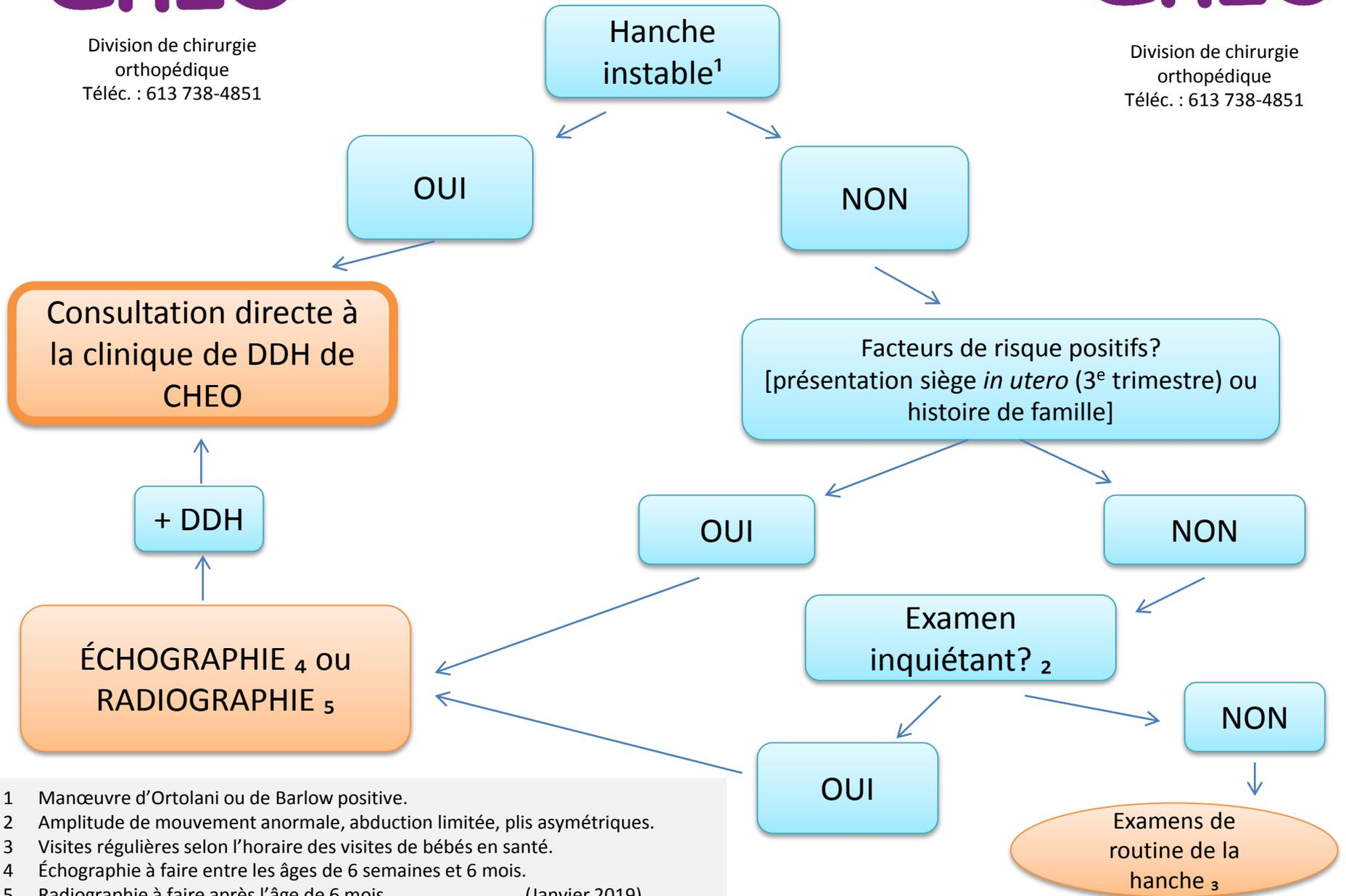

1 Manœuvre d’Ortolani ou de Barlow positive.
 2 Amplitude de mouvement anormale, abduction limitée, plis asymétriques.
 3 Visites régulières selon l’horaire des visites de bébés en santé.
 4 Échographie à faire entre les âges de 6 semaines et 6 mois.
 5 Radiographie à faire après l’âge de 6 mois. (Janvier 2019)